



## بررسی ارتباط بروز مارکر CD133 به روش ایمونوھیستوژنومی در ادنوکارسینوم کولورکتال با یافته های کلینیکوپاتولوژیک

علی زارع میرزا<sup>ای</sup>: گروه پاتولوژی، دانشکده پزشکی، دانشگاه علوم پزشکی ایران، تهران، ایران

فرزاد آچاک<sup>ج</sup>: گروه پاتولوژی، دانشکده پزشکی، دانشگاه علوم پزشکی ایران، تهران، ایران

pegibh@gmail.com <sup>ID</sup> پگاه باباھیدریان<sup>ج</sup>: گروه پاتولوژی، دانشکده پزشکی، دانشگاه علوم پزشکی ایران، تهران، ایران (\* نویسنده مسئول)

چکیده

### کلیدواژه ها

سرطان کولورکتال،  
یافته های کلینیکوپاتولوژیک

CD133

تاریخ دریافت: ۹۹/۰۹/۱۱

تاریخ چاپ: ۰۰/۰۱/۱۹

**زمینه و هدف:** در پی مطرح شدن فرضیه سلول بنیادی سرطانی در سال های اخیر پژوهش های متعددی بر روی تومور مارکرهای گوناگون و با هدف یافتن سلول های بنیادی سرطانی که ارزش پیش آگهی دهنده و احتمالاً درمانی داشته باشد صورت گرفته که در این میان CD133 کم و بیش این ویژگی را در کانسرهای متفاوتی نشان داده است.

**روش کار:** بیان CD133 در ۱۳۷ بیمار مبتلا به آدنوکارسینوم کولورکتال را که با جراحی تنها درمان شده بودند به روش ایمونوھیستوژنومی بررسی کردیم. برای این منظور قسمتی به وسعت تقریبی ۱ سانتی متر مربع در جبهه تهاجمی تومور مورد بررسی قرار گرفت و ارتباط بین CD133 با نماهای بالینی آسیب شناسی به لحاظ آماری آزمون شد.

**یافته ها:** با در نظر گرفتن نقطه برش ۵٪ در میزان رنگ گرفتگی، (۲۰/۴٪) ۲۸ تومور برای این مارکر مثبت بودند و نمای رنگ شدگی منحصر اغشایی-لومینال بود. در میان نماهای بالینی آسیب شناسی مختلف فقط درجه تومور با بیان بیش از اندازه CD رابطه آماری داشت به نحوی که هیچ کدام از تومورهای درجه بالا مثبت نشد.

**نتیجه گیری:** مقایسه های یافته های ما با دیگر پژوهش های مشابه نشان می دهد که قبل از استانداردسازی آنتی بادی های تک دودمانی، روش های IHC نمای رنگ شدگی و نقطه برش هیچ تیجه گیری در این باره نمی تواند منطقی و قطعی باشد و در صورت انجام این کار استفاده از آنتی بادی های تک دودمانی به عنوان درمان کمکی می تواند در آینده نزدیک اثرگذار باشد.

**تعارض منافع:** گزارش نشده است.

**منبع حمایت کننده:** حامی مالی نداشته است.

شیوه استناد به این مقاله:

Zare-Mirzaie A, Achak F, Babaheidarian P. Evaluating relation of CD133 expression in colorectal adenocarcinoma and clinicopathologic findings. Razi J Med Sci. 2021;28(1):55-63.

\* منتشر این مقاله به صورت دسترسی آزاد مطابق با CC BY-NC-SA 3.0 صورت گرفته است.



Original Article

## Evaluating relation of CD133 expression in colorectal adenocarcinoma and clinicopathologic findings

**Ali Zare-Mirzaie:** Pathology Department, Faculty of Medicine, Iran University of Medical Sciences, Tehran, Iran

**Farzad Achak:** Pathology Department, Faculty of Medicine, Iran University of Medical Sciences, Tehran, Iran

**✉ Pegah Babaheidarian:** Assistant Professor, Pathology Department, Faculty of Medicine, Iran University of Medical Sciences, Tehran, Iran (\* Corresponding author) pegibh@gmail.com

### Abstract

**Background & Aims:** Colon cancer is among the four most prevalent cancers and the second lethal cancer in the world. After proposing of cancer stem cell hypothesis in recent years numerous studies have been done on various tumor markers with the aim of finding a molecule characterizing the cancer stem cell having prognostic and probably therapeutic value. Cancer stem cell model is well known nowadays which emphasize only small number of tumor cells could initiate tumor growth and maintain its own population. Multiple stem cell markers such as CD44, CD24, SOX2, OCT4, are introduced, among which CD133 has more or less shown this property in different kinds of cancers. CD133 is a glycoprotein which is produced by hematopoietic cells, glial cells and colorectal cancers. Tumor cells with expression of CD133 on their surface lose their special character but have strong epithelial adhesion molecule, recent studies have shown that CD133-positive colorectal cancer cells are a major trigger for this type of cancer; but the results are contradictory as to whether these cells are the same cancer stem cells. The expression of this marker may be associated with a poor prognosis, but its association with metastasis is unknown. The aim of this study was to determine the relationship between this tumor marker and clinical pathological findings, to clarify its role in tumor formation, spread and metastasis. In addition, this marker can be used as a potential pharmacological target in the treatment of cancer patients.

**Methods:** First, the pathology archive of Rasoul Akram Hospital was investigated and the clinical and pathological information related to the pathology files and reports of patients with colorectal cancer who underwent colon resection surgery in this hospital from 1390 to 1396 were extracted. The aim of this study was to evaluate the expression of CD133 marker in NOS adenocarcinoma. Therefore, in order to standardize the test conditions of patients with non-epithelial tumors, mucinous and ring cell carcinoma tumors were excluded from the study. Also, patients with rectosigmoid carcinoma who underwent neoadjuvant chemotherapy before surgery were excluded from the study due to its effect on the nature of cancer cells. Tumor location in patients was divided into two groups. Tumors located in the proximal to the middle of the transverse colon were called right colon tumors and distal tumors were called left colon tumors. Tumor size was entered as the largest tumor diameter in centimeters. Since pathology reports were prepared by three other pathologists during the mentioned years, in order to standardize the study conditions of patients' slides in terms of depth of tumor invasion, lymph node involvement, degree of tumor differentiation, vascular invasion and perineural

### Keywords

Colorectal Aden

Carcinoma,

CD133,

Clinic Pathologic

Findings

Received: 01/12/2020

Published: 08/04/2021

invasion was reviewed by a pathologist and, if necessary, slides were prepared from the relevant paraffin blocks. During the examination of the slides, an area with an approximate area of one square centimeter was identified with a marker in the part of the tumor that was located in the invasive front. Human retina was placed on a slide as a positive control. Then, according to the instructions of the marker manufacturer and standard immunohistochemical staining methods, IHC slides were prepared. In the light microscopy, the entire surface of the slides was examined for the color of the marker. According to previous studies, a 5% cut offwas used for this purpose, so that if more than 5% of tumor cells were positive for the above marker, the patient was positive, and if less than this amount was positive, or if no cells were positive, the tumor was reported negative.

**Results:** Among the 137 patients surveyed, 28 patients (20.4%) were positive for CD133 and 109 patients (79.4%) were negative. In this study, the staining of this marker was luminal and membrane, and as a result, no tumor with poor differentiation was positive. The mean age of patients with CD133 positive tumor was 61.2 16 16.2 years and in negative tumors was 57.2 16 16.3 years. There was no significant relationship. P-value: 0.28: In this study, 76 male patients And 61 were women. Among men, 15 were positive for markers and 61 were negative, and among women, 13 were positive and 48 were negative. There was no statistically significant relationship between patients' sex and the incidence of 133 CDs (= 0.83). The mean of the largest tumor diameter was 4.7 2 1.2 cm in CD133 positive tumors and 5.2 2 2.2 cm in CD133 negative tumors. Among the tumors located on the left, 22 were positive for CD133 and the remaining 83 were negative. Also, among the tumors located on the right colon, 6 tumors were positive for CD133 and 26 were negative, and in general, there was not significant relationship between the tumor site and marker. Apart from the degree of histological differentiation, no statistically significant relationship was found between any of the other clinical-pathological findings and the expression of this marker.

**Conclusion:** In our study, like some other researchers, but not all tumors with poor differentiation were negative in terms of the expression of markers, which could be explained by the low frequency of glandular structures and lumen formation in such tumors. Our study in comparison with other studies on the relationship between CD133 and clinical-pathological findings of colorectal cancer can show similarities and differences, four studies have found a significant relationship between tumor depth and the expression of this marker. In our study, if we compare T1 + T2 tumors with T3 + t4 tumors, the p-value for this relationship will be 0.07. It seems that if the samples in this study had a larger volume in each group, this relationship would be significant. In other words, the presence of small samples in the group of tumors with low invasive depth and also the presence of small samples in the group with high invasion Due to the lack of surgery in this group, the number of samples in each group was not enough and may be the cause of lack of relationship with some clinical pathological findings.

**Conflicts of interest:** None

**Funding:** None

#### Cite this article as:

Zare-Mirzaie A, Achak F, Babaheidarian P. Evaluating relation of CD133 expression in colorectal adenocarcinoma and clinicopathologic findings. Razi J Med Sci. 2021;28(1):55-63.

\*This work is published under CC BY-NC-SA 3.0 licence.

## مقدمه

پلاسمایی و همچنین بر روی خط سلول سرطانی کولون کشت داده شده قرار دارد. این مارکر سلول‌های شبه بنیادی بافت‌ها و سرطان‌های گوناگون را مشخص می‌کند.

در سرطان کولون سلول‌های CD133 مثبت عاری از مارکر تمایز اپی تیالی روده‌ای سایتوکراتین (CK)14<sup>(14)</sup> بوده ولی برای مولکول چسبندگی اپی تیالی EpCAM مثبت هستند؛ بنابراین علاوه بر فراوانی در سلول‌های بنیادی سرطانی آغازکننده تومور کولون، سلول‌های CD133 در مقایسه با سلول‌های توموری CD133 منفی ویژگی‌های سطحی جداگانه‌تری را نشان می‌دهند (۱۲ و ۱۳).

اخیراً مطالعاتی نشان داده‌اند که سلول‌های CD133 مثبت کانسر کولورکتال عامل اصلی شروع کننده این نوع از سرطان هستند؛ ولی در مورد اینکه این سلول‌ها همان سلول‌های بنیادی سرطانی باشند نتایج متناقض است. احتمالاً بروز این مارکر با پیش‌آگهی بد بیماری در ارتباط است ولی ارتباط آن با متاستاز ناشناخته است (۱۴ و ۱۵) هدف ما از این مطالعه تعیین ارتباط این مارکر تومورال با یافته‌های کلینیکوپاتولوژیک، نقش آن را در ایجاد، گسترش و متاستاز تومور روش‌تر نموده و می‌توان با شناسایی بیماران پرخطر آن‌ها را تحت درمان‌های شدیدتر و پیگیری دقیق‌تر و با فواصل کمتر قرار داد و نهایتاً از میزان مرگ‌ومیر آن‌ها کاست. در ضمن از این مارکر می‌توان به عنوان یک هدف بالقوه فارماکولوژیک در درمان بیماران سرطانی استفاده کرد.

## روش کار

ابتدا به بایگانی بخش پاتولوژی بیمارستان رسول اکرم مراجعه شد و اطلاعات کلینیکوپاتولوژیک مربوط به پرونده‌ها و گزارش‌های پاتولوژی بیماران مبتلا به سرطان کولورکتال که در سال‌های ۹۰-۱۳۹۶ در این بیمارستان تحت عمل جراحی رزکسیون کولون قرار گرفته بودند استخراج شد. هدف این مطالعه بررسی بروز مارکر CD133 در آدنوکارسینوم NOS بود بنابراین به جهت یکسان سازی شرایط آزمایش بیماران مبتلا به تومورهای غیر اپی تیالی، تومورهای موسینوس و کارسینوم سلول حلقه انگشتی از مطالعه حذف شدند. همچنین بیماران مبتلا به کارسینوم

سرطان کولورکتال در زنان و مردان با میزان بروز اختصاصی سنی به ترتیب در رتبه سوم و پنجم قرار داشته این در حالی است که سرطان کولورکتال قابل درمان ترین تومور لوله‌ی گواراش بوده و اکثر مرگ‌ومیرهای ناشی از سرطان کولورکتال قابل پیشگیری است (۱). الگوی سلول بنیادی سرطانی در حال حاضر مورد توجه تحقیقات سرطان است. بر طبق این الگو نباید به قومور به عنوان یک گسترش ساده از سلول‌هایی که به لحاظ کارکردی یکسان هستند نگاه کرد. بر عکس، با وجود منشأ منوکلونالشان، فقط اقلیت کوچکی از سلول‌های توموری سلول‌های بنیادی سرطان یا سلول‌های شروع کننده تومور نامیده می‌شوند که قادر به حفظ جمعیت بد خیم هستند (۲-۴). مطالعات اخیر نشان می‌دهند که مانند دیگر تومورهای توپر الگوی سلول بنیادی سرطانی در مورد سرطان کولورکتال نیز کاربرد دارد.

در سال‌های اخیر تئوری سلول بنیادی سرطان ممکن است بیانگر این باشد که چرا بعضی از تومورهای کولون پیش‌آگهی بدتری دارند و به درمان‌های مرسوم شیمی درمانی پاسخ مناسب نمی‌دهند. در چندین مطالعه مارکر سلول‌های بنیادی به نام‌های CD24، CD166، CD44، Oct-4، Sox2، CD133 و CD166 شده‌اند (۵ و ۶ و ۷)؛ که آخری مورد توجه مطالعه ما است. در محیط‌های آزمایشگاهی سلول‌های مثبت قادر بودند که خاصیت تومورزاگی را حفظ کرده و به داروهای شیمی درمانی مقاومت نشان دهند که هر دو از ویژگی‌های سلول‌های بنیادی سرطان است؛ در حالی که سلول‌های CD133 منفی هیچ‌یک از این ویژگی‌ها را نداشتند (۸ و ۹)؛ بنابراین مارکر CD133 شاید یکی از بهترین مارکرها برای مشخص کردن سلول‌های بنیادی سرطانی تولید کننده تومور کولون باشد.

CD133 گلیکوپروتئیتی است که توسط سلول‌های خونساز بنیادی، پیش سازهای اندوتیال، گلیوبلاستوما و سایر سلول‌ها از جمله سلول‌های سرطان کولورکتال بیان می‌شود (۱۰ و ۱۱). این گلیکوپروتئین یک مولکول تراغشاپی پنج دومینی با وزن ملکولی ۳۱۴ کیلو Dalton است و بر روی رأس بیرون‌زدگی‌های غشای

مرطوب به مدت ۱۴ دقیقه قرار داده شد. بعد از آن دوباره لام‌ها در اتفاق تاریک قرار داده شد و سطح آن‌ها با پلی مر Envision لیبل شده با پراکسیداز به مدت ۱۴ دقیقه پوشانده شد. در مرحله بررسی با میکروسکوپ نوری تمامی سطح اسلامیدها از جهت رنگ‌پذیری مارکر مذکور کاوش شد. با توجه به مطالعات قبلی از معیار ۵٪ برای این کار استفاده شد بهنحوی که اگر بیشتر از ۵٪ سلول‌های توموری از نظر مارکر فوق مثبت بودند بیمار مثبت و اگر کمتر از این مقدار مثبت بودند و یا اگر هیچ سلولی مثبت نبود تومور منفی در نظر گرفته شد.

به دلیل استفاده از بلوک‌های پارافینی موجود در بایگانی بدون اینکه هزینه یا نمونه جدید از بیماران اخذ شود طرح موردنظر بدون نیاز به بررسی در کمیته اخلاق تصویب شد.

**آنالیز آماری:** تحلیل داده‌ها با استفاده از نرم‌افزار SPSS ۲۱ و بهوسیله آزمون‌های T-test و chi-square صورت گرفته و  $p < 0.05$  معنی‌دار در نظر گرفته شد.

## یافته‌ها

از میان ۱۳۷ بیماری که بررسی شدند، ۲۸ بیمار (۲۰/۴٪) برای CD133 مثبت و ۱۰۹ بیمار (۷۹/۴٪) منفی بودند. در این مطالعه نمای رنگ‌پذیری این مارکر به صورت لومینال و غشایی بود و در نتیجه هیچ توموری با تمایز ضعیف مثبت نشد. شکل ۱ رنگ‌آمیزی ایمونوھیستوشیمی برای CD133 را در دو مورد آدنوکارسینوم کولون نشان می‌دهد. مشخصات کلینیکوپاتولوژیک بیماران در جدول ۱ نمایش داده شده است.

**ارتباط باسن و جنس بیماران:** میانگین سنی بیماران با تومور CD133 مثبت،  $61/2 \pm 16/2$  سال و در تومورهای منفی،  $57/2 \pm 16/3$  سال بود. که ارتباط معنی‌داری وجود نداشت ( $p = 0.28$ ). در این مطالعه ۷۶ بیمار مرد و ۶۱ نفر زن بودند در میان مردان ۱۵ نفر از نظر مارکر مثبت و ۶۱ نفر منفی و در میان زنان ۱۳ نفر مثبت و ۴۸ نفر منفی بودند. به لحاظ آماری ارتباطی میان جنس بیماران و بروز CD ۱۳۳ وجود نداشت ( $p = 0.83$ ).

رکتوسیگموید که قبل از عمل جراحی تحت شیمی درمانی نئواجوانت قرار گرفته بودند نیز به دلیل تأثیر آن بر ماهیت سلول‌های سرطانی از مطالعه خارج شدند. محل تومور در بیماران به دو دسته تقسیم شد. به این صورت که تومورهای واقع در پروگزیمال به وسط کولون عرضی تومور کولون راست و دیستال به آن کولون چپ نامیده شدند. اندازه تومور به صورت بیشترین قطر تومور و به سانتی‌متر درج شد.

بازبینی اسلامیدها. از آنجا که گزارش‌های پاتولوژی در طی سال‌های مذکور از طرف سه متخصص آسیب‌شناسی دیگر نیز تهیه شده بود، به جهت یکسان سازی شرایط مطالعه اسلامیدهای مربوط به بیماران از جهت عمق تهاجم تومور، درگیری غدد لنفاوی، درجه تمایز تومور، تهاجم عروقی و تهاجم دور عصبی توسط یک پاتولوژیست بازبینی گردید و در مواردی که لازم بود از بلوک‌های پارافینه مربوطه اسلامید مجدد تهیه شد. لازم به ذکر است که هیچ‌یک از بیماران در دسته تهاجم به زیر مخاط قرار نگرفتند.

بررسی ایمونوھیستوشیمی: حین بازبینی لام‌ها ناحیه‌ای با وسعت تقریبی یک سانتی‌مترمربع در قسمتی از تومور که در جبهه تهاجمی قرار گرفته بود با مارکر مشخص گردید و از همان قسمت با استفاده از بلوک پارافینه برش‌های سه میکرونی تهیه شد و به همراه یک برش از بافت رتین طبیعی انسان به عنوان کنترل مثبت روی لام سایلین قرار داده شد. سپس با توجه به راهنمای شرکت سازنده مارکر و روش‌های استاندارد رنگ‌آمیزی ایمونوھیستوشیمی به شرح زیر اسلامیدهای IHC تهیه شد:

لام‌ها در بافر سیترات سدیم با  $\text{pH}=6$  قرار داده شد و به مدت ۱۰ دقیقه در دمای ۱۲۰ درجه سانتی گراد اتسوکلاو شد (مرحله Antigen Retrieval بازیافت آنتی‌ژن). سپس بافت‌ها در اتفاق مرطوب قرار داده شد و محلول آب‌اکسیژنه روی آن‌ها ریخته شد به شکلی که سطح آن‌ها کاملاً پوشانده شد. بافت‌ها دوباره در اتفاق مرطوب قرار داده شد و سطح آن‌ها با آنتی‌بادی اولیه CD133 محصول شرکت Miltenyi Biotec کلون AC ایزو‌تیپ IgG<sup>3</sup> با رقت ۱/۴۰ به شکل کامل پوشانده شد. بافت‌های شاهد منفی با بافر PBS پوشانده شدند. در این مرحله اسلامیدها در اتفاق

جدول ۱ - داده‌های کلینیکوپاتولوژیک بیماران

ویژگی‌ها	تعداد کل بیماران	سن متوسط (سال ± انحراف معیار)	تعداد بیماران (%)
جنس	سن متوسط (سال ± انحراف معیار)	۱۶/۳±۵/۸	(٪۱۰۰) ۱۳۷
محل تومور	جنس	مرد	(٪۰۵/۵) ۷۶
عمق تومور	محل تومور	زن	(٪۴۴/۵) ۶۱
گرفتاری غدد لنفاوی	عمق تومور	راست	(٪۲۳/۴) ۳۲
تهاجم عروقی	گرفتاری غدد لنفاوی	چپ	(٪۷۶/۶) ۱۰۵
تهاجم دور عصبی	تهاجم عروقی	مثبت	متوسط اندازه تومور cm
منفی	تهاجم دور عصبی	منفی	۲/۳±۵/۱
منفی	منفی	منفی	(٪۲/۲) ۳
منفی	منفی	منفی	(٪۱۳/۱) ۱۸
منفی	منفی	منفی	(٪۷۵/۵) ۱۰۴
منفی	منفی	منفی	(٪۸/۸) ۱۲
درجه تمایز بافت شناختی	منفی	منفی	(٪۵۶/۹) ۷۸
نهاجم عروقی	منفی	منفی	(٪۲۴/۱) ۳۳
دهاجم دور عصبی	منفی	منفی	(٪۱۹) ۲۶
درجه تمایز بافت شناختی	منفی	منفی	(٪۹۲/۷) ۱۲۷
منفی	منفی	منفی	(٪۷/۳) ۱۰
منفی	منفی	منفی	(٪۲۰/۴) ۲۸
منفی	منفی	منفی	(٪۷۹/۶) ۱۰۹
منفی	منفی	منفی	(٪۲۷/۷) ۳۸
منفی	منفی	منفی	(٪۷۲/۳) ۹۹

جدول ۲ - ارتباط بین بیان CD133 و یافته‌های کلینیکوپاتولوژیک در ۱۳۷ بیمار مبتلا به آدوفاکارسینوم کولورکتال

ویژگی	بالای ۶۰ سال	زیر ۶۰ سال	مرد	زن	کولون راست	کولون چپ	بیشتر از ۵ سانتی متر	سانتی متر کمتر از ۵	عمق تومور
سن									
.+/۸	(٪۳۲/۸) ۴۵	(٪۱۰/۹) ۱۵							
.-/۸۳	(٪۴۶/۷) ۶۴	(٪۹/۵) ۱۳							
جنس									
۱	(٪۴۴/۶) ۶۱	(٪۱۰/۹) ۱۵							
	(٪۲۵) ۴۸	(٪۹/۵) ۱۳							
	(٪۱۹) ۲۶	(٪۴/۴) ۶							
	(٪۶۰/۶) ۸۳	(٪۱۶) ۲۲							
	(٪۲۷) ۳۷	(٪۵/۸) ۸							
	(٪۵۲/۶) ۷۲	(٪۱۴/۶) ۲۰							
	(٪۲/۲) ۳	.	T1						
	(٪۸/۸) ۱۲	(٪۴/۴) ۶	T2						
	(٪۶۰/۶) ۸۳	(٪۱۵/۴) ۲۱	T3						
	(٪۸) ۱۱	(٪۰/۷) ۱	T4						
Negative vs Positive= ./۷	(٪۴۶) ۶۳	(٪۱۰/۹) ۱۵	N0						
	(٪۱۹/۷) ۲۷	(٪۴/۴) ۶	N1						
	(٪۱۳/۹) ۱۹	(٪۵/۱) ۷	N2						
	(٪۵۷/۷) ۷۹	(٪۲۰/۴) ۲۸	درجه پایین (تمایز خوب/متوسط)						
	(٪۷/۳) ۱۰	.	درجه بالا (تمایز ضعیف)						
	(٪۱۵/۳) ۲۱	(٪۵/۱) ۷	مثبت						
	(٪۶۴/۲) ۸۸	(٪۱۵/۳) ۲۱	منفی						
	(٪۲۱/۹) ۳۰	(٪۵/۸) ۸	مثبت						
	(٪۵۷/۷) ۷۹	(٪۱۴/۶) ۲۰	منفی						

سانتی‌متر بود محل وقوع تومور در ۱۰۵ بیمار در سمت چپ کولون و در ۳۲ مورد در سمت راست قرار داشت از میان تومورهایی که در سمت چپ واقع شده

ارتباط با قطر و محل تومور: متوسط بزرگترین قطر تومور در تومورهای CD133 مثبت  $۴/۷\pm ۱/۲$  سانتی‌متر و در تومورهای CD133 منفی  $۵/۲\pm ۲/۴$

جدول ۳- مقایسه مطالعه حاضر با سایر مطالعات مرتبط

پژوهش	تعداد بیمار	روش	شرکت	سن	جنس	اندازه تumor	محل tumor	عمق tumor	درگیری لنفاوی	تمايز	درجه بله	تهاجم عروقی	تهاجم عصبی	مرحله انجام	متاستاز
مطالعه ما	۱۳۷	IHC	Miltenyi biotec	خیر	خیر	خیر	خیر	خیر	خیر	بله	خیر	خیر	خیر	انجام	نشده
هونگ (۲۳)	۲۲۵	IHC	Miltenyi biotec	خیر	خیر	خیر	خیر	خیر	خیر	بله	متغیر	خیر	خیر	انجام	نشده
هورست (۱۳)	۵۷	IHC	Cell signal	خیر	خیر	خیر	خیر	خیر	خیر	انجام	انجام	انجام	انجام	انجام	نشده
تاكاهاشي (۱۴)	۱۵۱	IHC	Abcam	خیر	خیر	خیر	خیر	خیر	خیر	بله	بله	بله	بله	انجام	نشده
کوجیما (۱۷)	۱۸۹	IHC	Miltenyi biotec	خیر	خیر	خیر	خیر	خیر	خیر	بله	خیر	خیر	خیر	بله	بله
چوی (۱۱)	۵۲۳	TMA	Santa cruz	بله/مرد	خیر	خیر	خیر	خیر	خیر	بله	خیر	خیر	خیر	خیر	بله
انگ (۱۲)	۳۱۰	TMA	Miltenyi biotec	خیر	خیر	خیر	خیر	خیر	خیر	بله	خیر	خیر	خیر	خیر	بله
کوکو (۱۵)	۱۳۷	IHC	Santa cruz	خیر	خیر	خیر	خیر	خیر	خیر	بله	انجام	انجام	انجام	انجام	نشده
ذی (۲۵)	۲۰۱	IHC	Abcam	خیر	خیر	خیر	خیر	خیر	خیر	بله	انجام	انجام	انجام	انجام	نشده
لی (۱۹)	۱۰۴	IHC	Abcam	خیر	خیر	خیر	خیر	خیر	خیر	انجام	خیر	خیر	خیر	انجام	نشده

### بحث

ما تومورهای ۱۳۷ بیمار مبتلا به سرطان کولورکتال را که در بیمارستان رسول اکرم تحت درمان جراحی تنها قرار گرفته بودند از جهت واکنش پذیری به CD133 به روش ایمونوھیستوشیمی بررسی کردیم. اغلب محققین از روش IHC whole tissue استفاده کرده بودند به جز سه مطالعه که با Tissue microarray انجام شده بود (۱۶ و ۱۷). مارکر مورد استفاده در مطالعه ما به مانند مطالعات هونگو و آنگ محصول شرکت Miltenyi Biotech بود (۱۲). الگوی رنگ پذیری مارکر CD133 در این مطالعه فقط به صورت غشایی بود. از این نظر تفاوت‌های قابل ملاحظه‌ای بین پژوهش‌های مختلف وجود دارد

بودند ۲۲ نفر برای CD133 مثبت و بقیه ۸۳ نفر منفی بودند. همچنین در میان تومورهای واقع در سمت راست کولون ۶ تومور برای CD133 مثبت و ۲۶ مورد منفی شدند و در کل ارتباط معناداری بین محل تومور و میزان بروز مارکر بدست نیامد ( $p=1$ ).

ارتباط بروز مارکر با عمق تهاجم تومور تهاجم عروقی و عصبی تومور و تاستر به عدد لنفاوی نیز بررسی شد که به طور اجمالی در جدول ۲ خلاصه شده است. به غیر از درجه تمايز بافت شناختی بین هیچ یك از دیگر یافته‌های کلینیکوپاتولوژیک و بروز مارکر مذکور رابطه معنی‌دار آماری به دست نیامد.



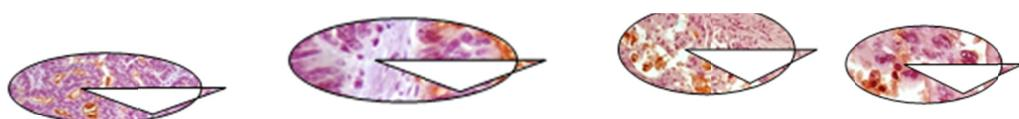

شکل ۱ بروز CD133 با ایمونوھیستوشیمی بر روی سطح غددی-لومینال یک آدنوکارسینوم کولورکتال با تمايز خوب. (A) بزرگنمایی  $\times 40$ . (B) بزرگنمایی  $\times 40$ . همین رنگ آمیزی در یک آدنوکارسینوم کولورکتال با تمايز متوسط. (C) دری یا سلولی ریخته شده به داخل لومین برای مارکر مثبت هستند. (D) بزرگنمایی بیشتر نشان می دهد که علاوه بر دری یا سلولی، غشای لومینال سلول های توموری هم مثبت شده اند

نگردیدم.

چوی و همکاران تعداد قابل توجه ۵۲۳ تومور را بررسی کردند. آن‌ها بین بروز این مارکر و جنسیت مذکور، طبقه بندی T و مرحله AJCC رابطه معنی‌دار یافتند که مورد آخری در بررسی ما گنجانده نشده است. جالب آنکه آن‌ها موارد مثبت تومورهای Tis، با تمایز ضعیف و حتی تمایز نیافته undifferentiated را ثبت کرده‌اند درحالی که ما تومورهای تمایز نیافته را از مطالعه خارج کرده و هیچ موردنی از تومور Tis یا با تمایز ضعیف CD133 نداشتمیم.

در مطالعه ما نیز مانند بعضی دیگر از پژوهشگران ولی نه همه تومورهای با تمایز ضعیف از نظر بروز مارکر منفی بودند که توجیه آن می‌تواند فراوانی کم ساختارهای غددی و تشکیل لومن در این گونه تومورها باشد. مطالعه ما نیز در مقایسه با دیگر مطالعات انجام شده (۱۸ و ۲۰) بر روی رابطه بین CD133 و یافته‌های کلینیکوپاتولوژیک سرطان کولورکتال می‌تواند نشان دهنده تشابهات و اختلافاتی باشد. جدول ۳ به طور خلاصه این مطالعه را با پژوهش‌های مختلف مقایسه می‌کند.

### نتیجه‌گیری

همانگونه که ملاحظه می‌کنید چهار پژوهش بین عمق تومور و بروز این مارکر رابطه معنی‌دار مشاهده کرده‌اند. در مطالعه ما اگر تومورهای با عمق کم T3+T4 را در مقابل تومورهای با عمق زیاد p-value آزمون نماییم عدد ۰/۰۷ خواهد شد؛ و به نظر می‌رسد اگر نمونه‌ها در این مطالعه در هر گروه حجم بیشتری داشتند این رابطه نیز معنی‌دار می‌شد. به عبارتی وجود نمونه‌های کم در گروه تومورهای با عمق تهاجم کم و هم چنین وجود نمونه‌های کم در گروه با تهاجم بالا به خاطر عدم انجام عمل جراحی در این گروه تعداد نمونه‌ها در هر گروه کافی نبود و ممکن است علت عدم وجود رابطه با بعضی یافته‌های کلینیکو پاتولوژیک ناشی از این مساله باشد.

### تقدیر و تشکر

با تشکر از خانم شرزوی پرسنل بیمارستان رسول

زیرا تعدادی از پژوهشگران این الگو را غشایی و سیتوپلاسمی و تعدادی دیگر فقط غشایی یا فقط سیتوپلاسمی گزارش کرده‌اند (۱۸ و ۱۹) که احتمالاً مربوط به تکنیک‌های سازنده است. البته گزارش‌های دیگری مبنی بر رنگ‌پذیری سلول‌های سرطان پانکراس با الگوی سیتوپلاسمی نیز وجود دارد (۲۰). به هر حال نتیجه مطالعه ما از این حیث با تعدادی از بررسی‌های پیشین همسو بود. ما در این طرح نقطه برش را ۵٪ فرض کردیم. این عدد در مطالعات مختلف از ۰ تا ۵۰٪ متفاوت است. هر دو مطالعه‌ای که شرکت سازنده مارکر آن‌ها با ما یکسان بود نقطه برش را ۵٪ در نظر گرفته بودند. ما به غیر از تمایز تومور بین بروز CD ۱۳۳ و یافته‌های کلینیکوپاتولوژیک بیماران هیچ ارتباط معنی‌داری مشاهده نکردیم درحالی که بعضی محققین نتیجه متفاوتی گرفته‌اند (۲۱ و ۲۲). در متانالیز انجام شده بر روی ۳۷ مطالعه که در سال ۲۰۱۸ به چاپ رسیده است (۲۳) نشان داده شده است که بروز CD133 با T-تومور متابستاز دوردست تهاجم لنفاویک و تهاجم عروقی ارتباط دارد و افرادی که بروز CD133 بیشتر دارند و پیش‌آگهی بقای ۵ ساله کمتری دارند. مطالعه‌ای که توسط کازما و همکاران در سال ۲۰۱۷ (۲۴) انجام شد مشخص شد که رنگ‌آمیزی CD133 با تمایز تومور و سایز تومور ارتباط دارد و می‌تواند در تکامل تومور نقش داشته باشد.

در مطالعه‌ای که توسط ری و همکاران در سال ۲۰۲۰ انجام شده است (۲۵) بروز CD133 با سن و جنس و BMI و Hb و نوع هیستوپاتولوژی ارتباط نداشت. در حالیکه در پروگزیمال کولون بیشتر از رکتوم و دیستال کولون بیشتر از رکتوم است و در نهایت به این نتیجه رسیده است که بروز CD133 با محل تومور ارتباط دارد ولی با سیر عالیم کلینیکو پاتولوژیک ارتباط ندارد.

کوچیما و همکاران بین بروز این مارکر و بافت شناختی با تمایز خوب و متوسط تومور رابطه معنی‌دار پیدا کردند. البته آن‌ها هم همانند مطالعه ما هیچ تومور با تمایز ضعیف را که CD133 باشد گزارش ننمودند. همچنین آن‌ها در میان تومورهای با تمایز خوب و متوسط، بین CD133 و متابستاز دوردست رابطه معنی‌دار یافتند؛ نمای کلینیکوپاتولوژیکی که ما بررسی

predicts for non-response to chemotherapy in colorectal cancer". Modern Pathol. 2010;1, 2(13):40–400.

14. Takahashi S, Kamiyama T, Tomaru U, Ishizuka A, Shida T, Osaka M, et al. "Frequency and pattern of expression of the stem cell marker CD 233 have strong prognostic effect on the surgical outcome of colorectal cancer patients". Oncol Rep. 2010 Nov;14(0):21.2-21.

15. Coco A. Increased expression of CD133 and reduced dystroglycan expression are strong predictors of poor outcome in colon cancer patients. J Experim Clin Cancer Res. 2012;32802.

16. Horst D, Kirchner Th, Jung A. "CD233 has high prognostic impact for colon cancer". Cancer Stem Cell Consortium. July 2009.

17. Kojima M, Ishii G, Atsumi N. "Immunohistochemical detection of CD 233 in colorectal cancer: A clinicopathologic study". Jpn Cancer Assoc. 2008.

18. Wang K, Xu J, Zhang J, Huang J. Prognostic role of CD133 expression in colorectal cancer: a meta-analysis. BMC Cancer. 2012 Dec 5;12:573

19. Li C, Li B, Liang Y, Peng R, Ding Y, Xu D, et al: Higher percentage of CD233+ cells is associated with poor prognosis in colon carcinoma patients with stage IIIB. J Transl Med. 2009;0802.

20. Grosse-Gehling Ph, Fargeas ChA, Dittfeld C, Garbe Y, Alison MR, Corbeil D, et al. CD133 as a biomarker for putative cancer stem cells in solid tumours: limitations, problems and challenges. J Pathol. 2013;117:300–308.

21. Maeda S, Shinchi H, Kurahara H, Mataki Y, Maemura K, Sato M, et al .CD133 expression is correlated with lymph node metastasis and vascular endothelial growth factor-C expression in pancreatic cancer. Br J Cancer. 2008;2387–2370.

22. Choi D, Lee HW, Hur KY, Kim JJ, Park GS, Jang SH, et al. "Cancer stem markers CD133 and CD44 correlate with invasiveness and differentiation in colorectal adenocarcinoma". World J Gastroenterol. 2009;ISSN 1007-9327.

23. Huang R, Mo D, Wu J, Ai H, Lu Y CD133 expression correlates with clinicopathologic features and poor prognosis of colorectal cancer patients: An updated meta-analysis of 37 studies. Medicine (Baltimore). 2018 Jun;97(23):e10446.

24. Kazama S, Kishikawa J, Kiyomatsu T, Kawai K, Nozawa H, Ishihara S, et al .Expression of the stem cell marker CD133 is related to tumor development in colorectal carcinogenesis. Asian J Surg. 2018 May;41(3):274-278.

25. Rey I, Putra A, Lindarto D, Yusuf F. Association between CD133 expression and clinicopathological profile in colorectal cancer. Med Glas (Zenica). 2020 Aug 1;17(2).

اکرم که مسولیت رنگ آمیزی ایمونوھیستوشیمی را  
متقبل شدند.

## References

1. Reya T, Morrison SJ, Clarke MF, Weissman IL. Stem cells, cancer, and cancer stem cells. Nature. 2001;424:200–222.
2. Brabletz T, Jung A, Spaderna S, Hlubek F, Kirchner T. Opinion: migrating cancer stem cells – an integrated concept of malignant tumour progression. Nat Rev Cancer. 2005;44–47.
3. Burkert J, Wright NA, Alison MR. Stem cells and cancer: an intimate relationship. J Pathol. 2006;1(7):287-297.
4. O'Brien CA, Pollett A, Gallinger S, Dick JE A human colon cancer cell capable of initiating tumour growth in immunodeficient mice. Nature. 2007;440:202–22.
5. Ricci-Vitiani L, Lombardi DG, Pilozzi E, Biffoni M, Todaro M, Peschle C, et al. Identification and expansion of human coloncancer-initiating cells. Nature. 2007;440:222–220.
6. Miraglia S, Godfrey W, Yin AH, Atkins K, Warnke R, Holden JT,et al .A novel five-transmembrane hematopoietic stem cell antigen: isolation, characterization, and molecular cloning. Blood. 1997;3–12.
7. Corbeil D, Roper K, Hellwig A, Tavian M, Miraglia S, Watt SM,et al. The human AC233 hematopoietic stem cell antigen is also expressed in epithelial cells and targeted to plasma membrane protrusions. J Biol Chem. 2000.
8. Mizrak D, Brittan M, Alison MR CD233: molecule of the moment. J Pathol. 2008;124 3–7.
9. Wang J, Sakariassen PO, Tsinkalovsky O, Immervoll H, Boe SO, Svendsen A,et al, "CD133 negative glioma cells form tumors in nude rats and give rise to CD133 positive cells". Int J Cancer. 2008;211(4):22–28.
10. Ogden AT, Waziri AE, Lochhead RA,. Identification of CD133- and CD133+ tumor-initiating cells in adult human gliomas. Neurosurgery. 2008;21:0.0–024; discussion 024–020.
11. Chu P, Clanton DJ, Snipas TS. Characterization of a subpopulation of colon cancer cells with stem cell-like properties. Int J Cancer. 2009;214:2321–2312.
12. Kumiko Hongo,Shinsuke Kazama, Eiji Sunami, Nelson H. Tsuno, Koki Takahashi,et al, "Immunohistochemical detection of CD 133 is associated with tumor regression grade after chemoradiotherapy in rectal cancer". Med Oncol. 2012;781847–1800.
13. Ong ChW, Kim LG, Kong HH, Low LY, Iacopetta B, Soong R, et al. "CD233 expression